

她从东南亚回乡求医,福建医生15小时“双镜联合”手术巧除肿瘤

如此巨大的肿瘤,当地医生束手无策。无奈之下,命悬一线的小美和家人只好回国求医,他们辗转来到国家区域医疗中心复旦大学附属华山医院福建医院、福建医科大学附属第一医院(滨海院区)(以下简称“华山医院福建医院”)。日前,专家们为她施行了高难度的“双镜联合”手术,成功切除巨大的侵袭性泌乳素垂体腺瘤,将小美从生死线上救了回来。

经检查,当地医生诊

断,小美“眼睛坏掉”的原因是,她脑袋里长了“巨大侵袭性泌乳素垂体腺瘤”,压坏了视神经。遗憾的是,他们虽然给小美使用了治疗该病的特效药物,但病情改善甚微,必须手术治疗。然而,当地并不具备此类手术能力,小美一家踏上了回

“见到患者时,她的情况很糟糕,可以说已经危在



旦夕了。”该院宋剑平副教授介绍说,接诊后,他们立即组织下丘脑垂体疾病多学科诊疗中心的专家联合会诊,专家们一致认为,肿瘤生长速度快,已出现了肿瘤内出血和颅内高压表现,只有尽快手术,才有机会保全生命。

经过周密部署,手术如期开展。宋剑平副教授完成开颅手术部分,江常震教授、颜小荣副主任医师、王志成医师配合完成内镜经鼻手术部分。

术后复查显示,肿瘤获得了近全切除。目前,小美恢复得非常顺利,几乎没有并发症。但由于肿瘤压迫时间过长,小美的大部分视神经已变性坏死,视力恢复情况尚需观察和治疗。

手术后看不出异常;医生提醒,先天多指,婴幼儿时期就要矫正

波波一出生,就和其孩子不太一样,他的右手有6个手指,其中2个大指粘连在一起。随着孩子生长发育,右手的2个大指也在不断生长。如它们就像龙虾钳一样相着。为此,波波没少受小伙伴们的异样眼光。

对于先天性多指的治疗,并不像很多人想的那

“多指/趾患儿是可以治愈或者纠正的。”王主任表示,多指不仅涉及美观



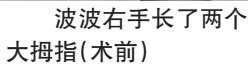

问题,更会对儿童的手指发育和心理发育造成负面影响,不利于孩子的生活和学习,建议在婴幼儿时期就进行手术矫正畸形,最晚也要在上小学以前完成手术。

省二医院明天上午举行静脉血栓防治义诊

义诊时间:10月20日
上午9:30—11:00

林敏: 脑病科主任、
硕士研究生导师, 擅长各
类缺血性脑血管病介入
诊疗及急性缺血性脑血
管病的多模式血管再通
治疗, 擅长脑卒中绿色通
道的建立与管理

六等奖	22986注	6元	10月19日19:00:00。	00。止售时间:2021年10月19日19:00:00。	合计	82注	-	8200000元	福建省体育彩票管理中心
-----	--------	----	-----------------	------------------------------	----	-----	---	----------	-------------

秦贗元不慎遺失士官証,証件編號:
土字第 18040914513 号,此遺失証
聲明作廢。

李家偉遺失士官証,証号:第
1436164号,聲明作廢。

遺失聲明:大元建業集團股份有限
公司遺失公章一枚,聲明作廢。

聲明:本人陳乃峰(身份証
350181198511262337)不慎將福州
融城房地產開發有限公司開具的收
據丟失,號碼:9934867,金額:
1472507元,特此聲明作廢。

倉 庫 廠 房

南台大道旁空地 1900m² 出租(可分割),
三箱電,16m 大車進出.18650319539

搬 家 服 務

老牌好日子 833 575 78 拆裝家俱
祥安搬家 87505080 家具空調安裝

10591-87811583

[illegible]