

党醒来 12岁女童面瘫了

医生提醒,最近天气多变,早晚温差较大,注意防寒保暖,避免面部直吹冷风,诱发面瘫

N海都记者 刘薇

泉州12岁的婷婷(化名)很爱笑,是爸爸妈妈的"开心果"。可是这几天,婷婷 却笑不出来——一觉醒来,她的嘴巴歪了,眼睛闭不上,竟是得了面瘫!

咦,面瘫不是只有成年人才会得吗?事实并非如此,小孩也会患上面瘫。泉州 儿科医生提醒,最近天气多变,昼夜气温变化大,加上户外风大,须注意防寒保暖, 避免面部直吹冷风,诱发面瘫。

嘴巴突然歪掉 爱笑女孩快哭了

突如其来的一场疾 病,打乱了婷婷的"五一" 计划。

一早上,她像往常 一样起床洗漱,却发现自 己的嘴巴有点不受控制, 居然含不住刷牙水,直往 嘴角漏,一照镜子,嘴巴竟 歪到了左边!

婷婷焦急地喊"妈 妈",妈妈赶来一看,女儿 半张脸"僵"了! 不仅嘴巴 歪了,右眼也合不上!

爱笑的婷婷几乎要哭 出来,自己到底怎么了? 在家观察一天后,情况仍 未见转好,第二天,妈妈把 婷婷带到泉州市第一医院 儿科就诊。

医生详细检查发现, 婷婷右侧额纹变浅,右侧 眉毛不能皱眉、上抬,右眼 闭目不全,右侧鼓腮不能 伴吹气漏气,口角向左侧 歪斜。为排除颅内病变, 医生为婷婷做了头颅 CT 扫描,未见明显异常;而肌 电图检查显示, 孩子右面 神经损害肌电改变。婷婷 被诊断为"右侧周围性面 神经麻痹",并接受相关治



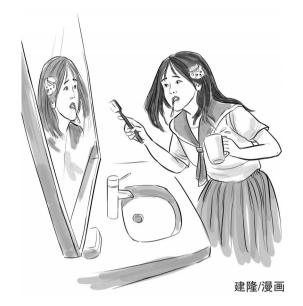

□医生提醒

儿童面瘫并不少见 发现症状及时就诊

据了解,面神经炎又 叫面神经麻痹,俗称"面 瘫",是因茎乳内面神经非 特异性炎症所致的周围性 面瘫。常起病较急,通常 表现为患侧口角歪斜、讲 话漏风,不能作皱眉、闭 目、示齿、鼓腮等动作。

"很多家长认为,面瘫 是成人才会得的疾病,其 实不然,面瘫不受年龄限 制,儿童面瘫并不少见。"泉 州市第一医院儿科陈激文 副主任医师介绍,面瘫确

毒感染、免疫异常、冷刺激 等有关;还有的可能是产 伤、急产、难产、血性疾病、 颅内损坏等造成。"患儿面 瘫常无前驱症状,往往在 睡醒后突然发现。部分患 者可由病毒性感冒、中耳 炎、耳道疱疹病毒感染后 损伤面神经而引发面瘫。'

陈医生提醒,面瘫发 病突然,常有受凉吹风史, 或有病毒感染史。如果发 现孩子在说话, 哭笑时, 嘴

角向一侧歪斜,皱眉闭眼、 鼓腮吹气、龇牙咧嘴等动 作的完成受影响,可伴舌 前2/3的味觉减退或消失、 听觉过敏,多泪等,家长要 引起重视,及时带孩子到 正规的医院进行规范治 疗。"面瘫为自限性疾病,但 早期合理的治疗可以加快 面瘫的恢复,减少并发症。'

据介绍,面瘫预后取决 于病情的严重程度及处理 是否及时准确。大多数预 后良好,大部分患者在发病 后2~4周开始恢复,3~4个月 后完全恢复,少数患者恢复 时间更长,甚至留下后遗症。

如何预防小儿面瘫 呢?陈医生建议,孩子要 加强锻炼,提高抵抗力.规 律作息,避免过度劳累,减 轻学习压力。在外出时要 注意头面部保暖,乘车时 避免开窗直吹头面部,吹 空调、吹电扇时也不要让 冷空气直击面部。如果患 有感冒、牙痛或者中耳炎 等疾病,要及时医治。

老伯肺部查出多结节 经"自然通道"消融

省立医院胸外科完成全省首例"经支气 管镜虚拟导航下肺结节微波消融治疗术

70岁的张依伯(化名)曾因肺部做过手术,不久 前,他又查出肺部有新发结节,且高度怀疑恶性可 能。省立医院医生通过支气管镜,将其结节微波消 融,术后第二天,患者顺利出院。

据悉,这是福建省开展的首例"经支气管镜虚拟导 航下肺结节微波消融治疗术",填补了我省这一领域的 技术空白,为肺部多发结节患者带来更多治疗选择。

肺癌手术后 又查出高危结节

几年前,张依伯曾因左 上肺中央型肺癌,做过左上 肺叶切除术,不久前在定期 复查时,医生又在其左肺下 叶靠近肺门处,发现一个新 发磨玻璃结节,大小为 18mm×15mm,高度怀疑恶 性可能,需要及时进行治疗。

由于病灶结节位置很 靠近肺门,如果再次进行手 术治疗,需将张依伯的左肺 下叶切除,这就相当于他的

左肺全部都切除了,术后生 活质量会较差。如果采用 在CT引导下经皮肺穿刺 消融术,因为结节位置较深 且临近大血管,极易出血, 并发症也会较多。 省立医院胸外科潘小

杰主任团队针对张依伯的 难题,综合评估后,为他制 定了经支气管镜虚拟导航 下肺结节微波消融的治疗 方案。

经支气管镜消融 术后次日出院

潘小杰主任介绍,目 前肺部多原发癌和第二原 发癌的治疗,仍是困扰外 科医生的一大难题,现有 的治疗手段,主要是胸腔 镜下的肺组织切除和 CT 引导下的经皮肺穿刺消 融,但对于靠近肺门的结 节,这两种治疗手段效果 都欠佳。而经支气管镜虚

拟导航下肺结节消融术, 是通过支气管镜,由鼻腔 进入,无皮肤外伤,而且有 导航系统精准定位,可以 避开血管、气管等重要组 织,做到精准消融。

张依伯的手术进行得 很顺利,由于无皮肤外伤, 几乎无出血,术后第二天, 他就顺利出院了。

厦门星禾官传媒有限公司遗失公童, 财务章,发票章各一枚,声明作废。 厦门星禾彩科技有限公司遗失公章, 财务章, 发型章各一枚 声明作废。 厦门韵天情建材有限公司遗失公 章、法人章各一枚,声明作废。

厦门捷高辉建材有限公司遗失公 章、法人章各一枚,声明作废。

厦门晶扬威建材有限公司遗失公 章、法人章各一枚,声明作废。

厦门市领动优创网络科技有限公司 遗失财务章、发票章、法人章各一枚, 吉明作房。

福建柏世投资有限公司不慎遗失公 章一枚,声明作废。

福建乌爱智慧科技有限公司遗失铜 质公章一枚,声明作废。 厦门春禧汇贸易有限公司遗失财务

章一枚,声明作废。 莆田市涵江区逸辉云翰车队溃失公

章一枚,声明作废。

厦门烟步商留有限公司遗失财务 章、发票章各一枚,声明作废。

厦门知日更健康管理有限公司第-分公司遗失公章一枚,声明作废。 厦门市海沧区锦绣祥通劳务队遗失 公章一枚,声明作废。

莆田市瀚青信息科技有限公司遗失 公章一枚,声明作废。

厦门市熹品商贸有限公司遗失湖里 区市场监督管理局2022年06月10 日核发的营业执照正副本统一社会 信用代码 91350203MA31MEU61L 吉明作房。

厦门贝尔优品电子商务有限公司 遗失同安区市场监督管理局 2022-01-04核发的营业执照正副 本,统一社会信用代码 91350203MA2XP6YD64声明作废。 本人杨智翔遗失莆田正荣润城小区 1-553车位收据,收据号1768737金 额98000元,声明作废。

厦门市集美区谭涛摩托车配件店遗 失厦门市集美区市场监督管理局 2021-01-12核发的营业执照副本, 统一 社会信用代码 92350211MA31CFUL27,声明作废。

将乐县白莲镇天许村万寿延养老服 务中心遗失"将乐县白莲镇天许村 万寿延养老服务中心"公章一枚,公 章号:35042810001291,声明作废。

福州市鼓楼区五凤简文胜包子店不 慎遗失福州市鼓楼区市场监督管理 局2021年01月04日核发的《食品经 营许可证》副本许可证编号为 JY23501020183343,现声明该《食品 经营许可证》副本作废。

漳州市仁慈养老服务有限公司遗失 平和县市场监督管理局2019年8月 13日核发的营业执照副本,统一社 会信用代码:91350628MA334MD 18M,声明作废。

荔城区镇海谢信谦服装商行遗失公 • 章一枚,声明作废。

云雪县川盛牛肉店不慎遗失圆形公 章一枚,声明作废。

新罗区珍理香餐饮店遗失龙岩市新 罗区市场监督管理局 2019-12-09 码JY23508020178074声明作废。

厦门宝桩工程机械设备有限公司遗失 湖里区市场监督管理2022-04-19核 发的营业执照副本统一社会信用代码 91350206MA8U79JE79声明作废。

经公司股东会决议.厦门市周道致远 电子科技有限公司(统一社会信用代 码 91350200MA2YQL289D 法定代 : 1000万人民币减至10万元人民币,自! 公告之日起45日内债权人有权要求 本公司清偿债务或者提供相应的担 保。联系电话5288504地址:厦门市 同安区新民镇土楼村砖仔382号

厦门市周道致远电子科技有限公司

减资公告

根据2023年4月27日股东会决议, 福建省畜牧人农业发展有限公司拟 减少注册资本,注册资本由500元人 受委托,定于2023年5月5日10:00 人自接到公司通知书之日起30日 45日内有权要求公司清偿债务或者 17:00到账。 提供相应的担保,特此公告!联系人: ¦咨询电话:18059289190预约看样 余文钰,电话 0597-2322331 地址:龙 ¦ 公司网址:www.fjpenghan.com 料交易城)2幢28号-29号店面

福建省畜牧人农业发展有限公司

尊敬的漳浦202005地块项目业主:

我司开发的漳浦202005地块 表人:周家庭)决定将公司注册资本由 [备案,为了便于业主交房,兹定于 2023年4月28日-5月8日分批次 办理房屋交接手续。请各位业主 于规定时间内携带购房相关资料 前来办理交房手续。

> 咨询电话:0596-3137999 福建兆睿房地产有限公司

> > 拍卖公告

民币减少为30万元人民币,请债权 在本公司拍卖大厅拍卖:厦门市海 沧区孚莲一里105号等部分房产(详 内.未接到通知书的自本公告之日起 【见清单)。保证金于2023年5月4日

岩市新罗区东城东宝路1号(闽西饲!公司地点:厦门市湖滨西路9号A幢

福州市鼓楼区智慧一加一儿童潜能 教育培训中心,地址:福州市鼓楼区 华林路12号富洋广场2楼,办学许 可证号:教民135010270000211号, 证书流水号No.20080352811。由于 开展的项目不属于教育主管部门管 辖,拟按要求重新办证,经中心理事 会决定,终止办学。特此登报说明。 福州市鼓楼区智慧一加一儿童潜能 教育培训中心 2023年4月28日

注销公告

福建健明堂大药房连锁有限公司, 统一信用代码91350102MA33AAL783 拟向福建省通信管理局申请注销公 司名下的增值电信业务许可证,许 可证编号闽B2-20210620 经股东会 决议,全体股东同意注销福建健明 堂大药房连锁有限公司 名下的增值 电信业务许可证。特此公告。

厦门匡大商贸有限公司声明注销福 建省通信管理局颁发的《中华人民 共和国增值电信业务经营许可证》 编号:闽 B2-20190197,有效期至 福建省鹏翰拍卖有限公司 2024年05月13日,特此声明。