# 误吞8颗磁力珠 萌娃6处肠穿孔

医生提醒,有婴幼儿的家长一定要收好小球体、尖锐物等物件,一旦孩子出现腹痛不止等症状,一定要第一时间送医就诊



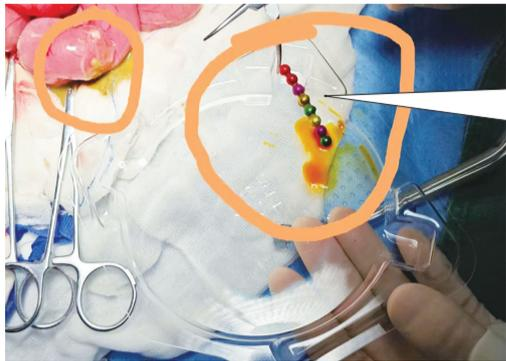

三岁女娃误吞八颗磁力珠

海都讯(记者 吴日锦 林良标 实习生 林雅婷 文/图) 家里容易被婴幼儿误食的玩具一定要收好!近日,泉州市儿童医院收治的一起病例值得家长警示。一名3岁的女娃因为误吞8颗磁力珠,造成了6处肠穿孔。

“送来的时候已经有感染性休克的早期症状了。”提起这起病例,泉州市儿童医院儿外科黄宝德副主任医师很是心疼孩子。他说,上月底,从惠安转来的这名3岁女娃情况有点严重,经过检查孩子心率偏高,肠子6处穿孔,且出现粪水流入腹腔导致腹膜炎的情况。一问家

长,才知道孩子腹痛并伴有呕吐已经有一个星期,起初家长并未在意,当成了肠胃炎在当地诊所治疗。情况越发严重后到当地县医院检查,拍片才发现是误吞了8颗磁力珠。

黄副主任介绍,经过检查判断这孩子8颗磁力珠是短时间内多次吞下,在肠内多处卡住,才会造成如此大的破坏力,而且起初家长的误判也在一定程度上加重了病情。好在医院当天就为孩子紧急做了手术,目前孩子已经康复出院。

“也是同时期,医院还接了一例幼儿将项链吞下的病例。”黄副主任告诉记者,每年他们医院都会接

到5例左右的熊孩子误吞磁力珠的病例,几乎每例都出现肠穿孔,其他误吞病例更是数不胜数。他提醒家里有婴幼儿的家长,一些小球体、尖锐物、针等容易误吞误食的物件一定要收好。黄医生提醒,一旦孩子出现心率加快、腹痛不止、腹胀,或孩子出现明显疲惫、意识模糊的感染性休克症状的,一定要第一时间送到医院就诊。

记者了解到,磁力珠是一种儿童益智玩具,市面称为巴克球。用材一般为不锈钢或氧化铁,具有很强的磁性。孩子一旦误吞,很容易导致肺水肿、胃穿孔、肠穿孔等,甚至危及生命。

## 眼睛酸痛2个月 小伙查出青光眼

专家提醒,青光眼≠老年病,高危人群要定期筛查

海都讯(记者 林宝珍) 一段时间以来,福州的阿明(化名)常感觉眼睛疲劳,偶尔看东西还有些模糊,他以为就是普通的视疲劳。上周,眼睛更加酸痛,周边还有些黑影,阿明赶紧到医院检查,结果发现眼压升高了一倍,进一步检查后确诊为原发性开角型青光眼。

2024年3月10日—3月16日是世界第17个“世界青光眼周”。福建省第二人民医院眼科陈胜主任提醒,大多数类型的青光眼发病隐蔽,早期症状不明显,中心视力仅在晚期受损,很容易被忽视,尤其年轻人更容易中招。

阿明今年32岁,是一名工程师,对着电脑熬夜加班是他的工作常态。近两个月来,他经常感觉眼

睛疲劳,偶尔看东西还有些许模糊。

上周,眼睛酸痛、疲劳的症状愈发明显,看东西周边还有些黑影。意识到情况不妙,阿明赶紧到福建省第二人民医院眼科就诊。陈胜主任接诊后发现,阿明双眼都能达到1.0正常视力水平,但眼压升高到了38mmHg,比正常人的眼压高出了近一倍。最终诊断为原发性开角型青光眼。幸好发现及时,阿明的青光眼得到控制。

“只是眼睛有点酸痛,怎么会是青光眼?”阿明很是纳闷。对此,陈胜主任解释说,青光眼是一种因为眼压病理性增高,损害视神经、视网膜而导致视力下降和视野缩小的疾病。患者早期可能没有明显眼痛、眼胀、视力下降等

症状,视野也就是人们可看到的范围会逐渐缩小,但往往不易为人们察觉,一旦发觉很多已到晚期。因此,青光眼也被冠以“视力小偷”的名称。

“青光眼不挑年纪,各个年龄段都有患青光眼的可能。某些类型的青光眼会影响20至50岁的人,甚至婴幼儿。”陈胜主任介绍说,门诊中像阿明这样的患者越来越多。青光眼的风险因素包括但不限于眼压升高、遗传因素和眼部结构异常等,精神压力大、工作节奏快、思虑过多,好生闷气或大发脾气,长期用眼疲劳,在过暗的光线下长时间阅读,甚至习惯在极暗的背景下看电视、玩手机等,都可能成为青光眼发病的环境诱因。高危人群要定期筛查,早发现、早治疗。



### 相信口碑的力量 相信品牌的力量

泉州欧菲·专注精品整形



灵动大眼睛



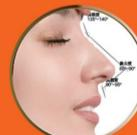

清秀妈生鼻



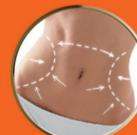

超脂塑精雕吸脂



全面部幼态抗衰



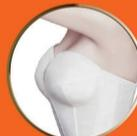

无痕无痕蜜桃丰胸



大容量吸脂



面部与形体年轻态



智慧皮肤管理中心

美丽热线 0595-28551111

美丽地标 泉州浦西万达广场